



ほっとした皮膚病、ヒヤリとした皮膚病

心配した皮膚症状が実はありふれた皮膚病で、治療がいらぬこともあります。逆にありふれた皮膚病と思ったものが、治療を要するこわい病気のことがあります。皮膚に何かあったら、皮膚科専門医にご相談ください。

ほっとした皮膚病



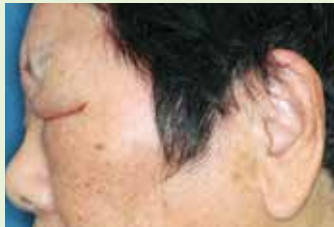

細菌感染で顔が腫れたと思ったら、**毛染めかぶ**れてした。



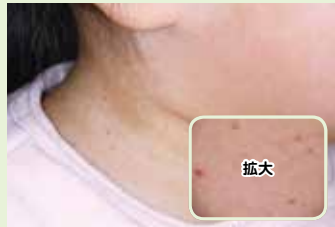

号泣による**点状出血**
排便、出産、咳など、強くいきむことでおこります。



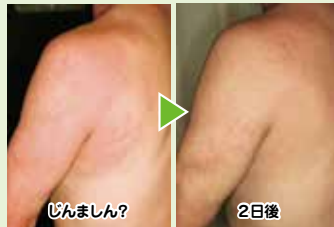

毛虫皮膚炎



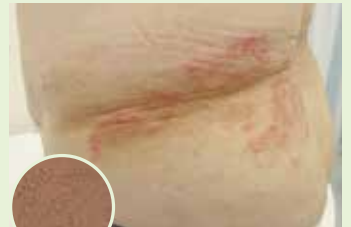

白癬菌 帯状疱疹? たむし(体部白癬)



皮膚線条(妊娠線と同じ)
急速な身長伸び、体重増加、運動などの皮膚の反復伸展によっておこります。



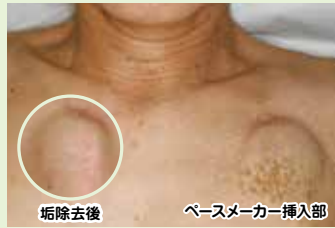

アカツキ(垢付き)病
ペースメーカー挿入部に何かできたとしたら、垢でした。



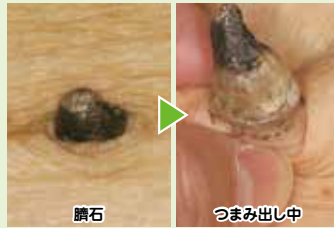

膿の腫瘍? **垢のかたまり**(膿石)でした。
アカツキ病の一種です。
へんは触るなという迷信がありますが、きちんと洗ってください。



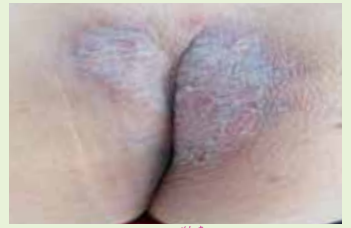

たこ(餅腫)
お尻の癌と思ったら、座りだこでした。



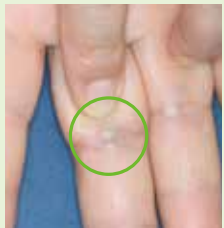

血腫(血栓性静脈炎)
強い外力が加わると起こります。



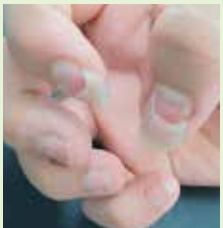

爪の変形(爪甲剥離)
爪がはがれる病気かと思ったら、手足口病の後遺症でした。



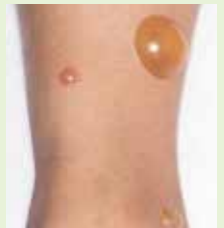

ネコノミ(猫蚤)症
膝から下に痒い水ぶくれがあったら、ネコノミ症を考えましょう。



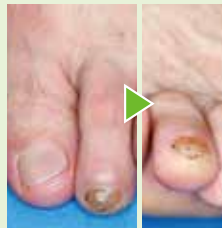

爪甲肥厚と**餅腫**
爪水虫ではなく、いわゆる靴だこでした。



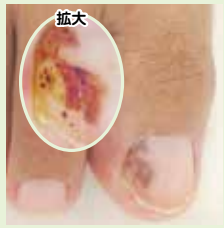

悪性黒色腫?
爪下出血でした。



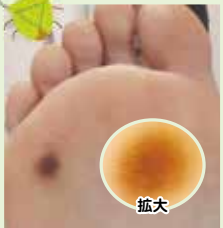

足底の色素斑
悪性黒色腫??
カメムシを踏みつぶしたせいでした。

ヒヤリとした皮膚病



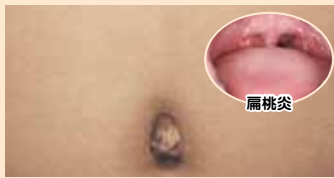

ただの乾燥肌と考えたが、扁桃腺の**溶連菌感染症**によるものでした。



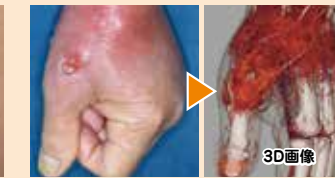

軽い**犬咬傷**と思ったら、筋肉まで炎症が波及していました。



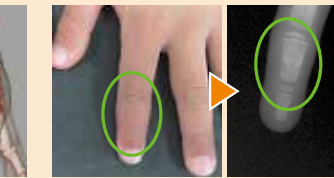

たんなるしもやけ? **Microgeodic** 病
骨に空洞があり骨折を伴っていました。



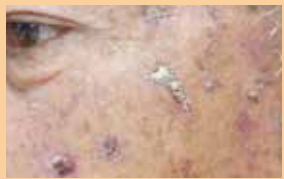

光線角化症
いぼではなく、紫外線による表皮内がんでした。



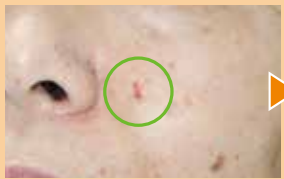

基底細胞癌
治りにくいキズと思ったら、皮膚がんでした。



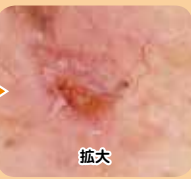

拡大



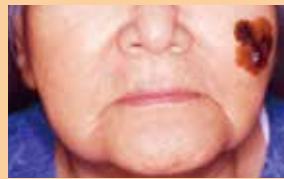

悪性黒色腫
老人のしみと思ったら、ホクロのがんでした。



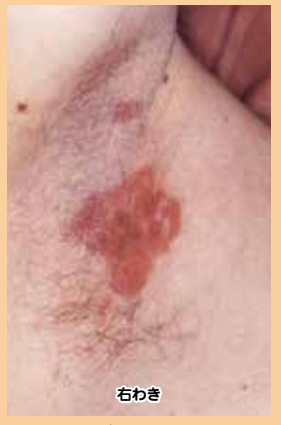

右わき

バジレット病
治りにくい湿疹と思ったら、皮膚がんでした。
乳房、陰部にもできる怖い病気です。

いい ひふ

11月12日は皮膚の日です